Беременность малого срока



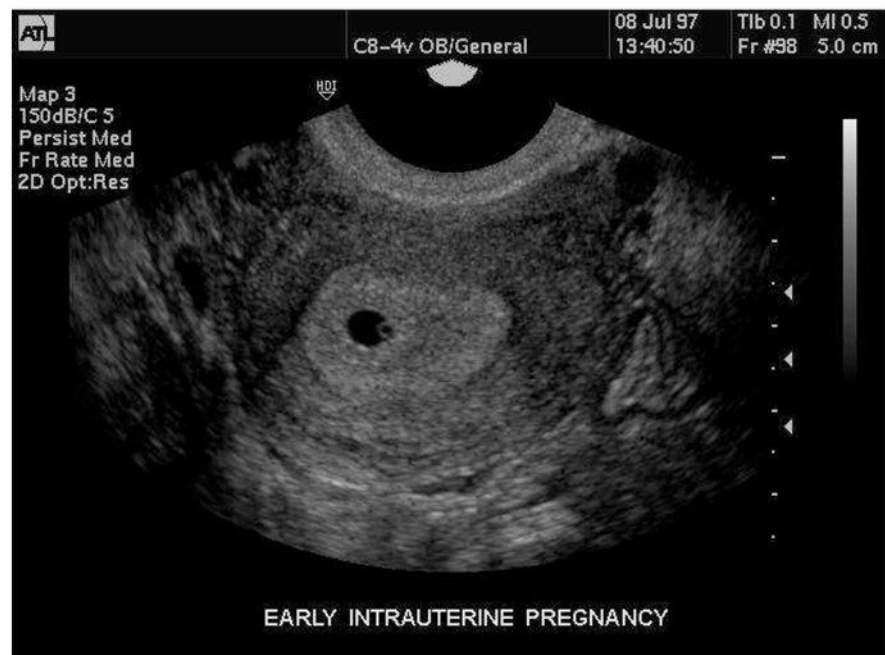

Беременность малого срока



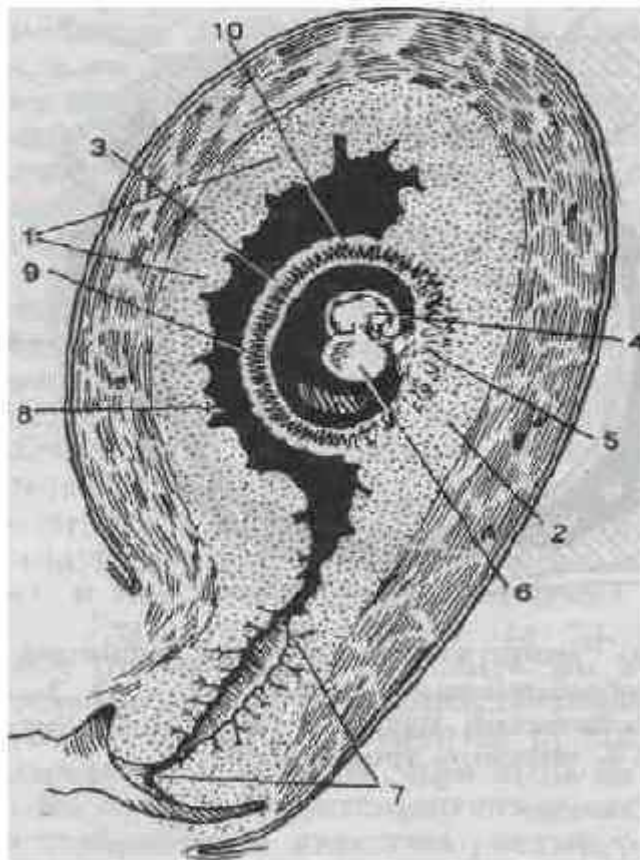

- 1 — decidua parietalis;
- 2 — decidua basalis;
- 3, 9 — decidua capsularis;
- 4 — эмбрион в амниотическом мешке;
- 5 — ворсинчатый хорион;
- 6 — желточный мешок;
- 7 — цервикальный канал;
- 8 — целомическая полость;
- 10 — гладкий хорион

желточный мешок



эмбрион

ПЯ 2.57cm
Ср.Бер. 7н2
ОДР 20-08-2
КТР 0.99cm
Ср.Бер. 7н1
ОДР 21-08-2
ЖелтМ 0.38cm

